## Voies d'abord chirurgicales du membre inférieur PDF - Télécharger, Lire



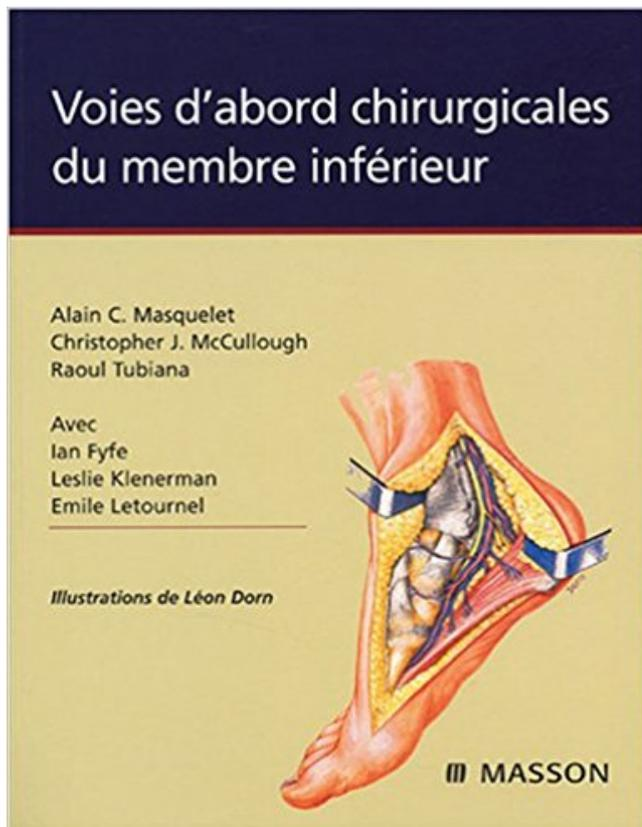

TÉLÉCHARGER

LIRE

ENGLISH VERSION

DOWNLOAD

READ

### Description

L'affinement des connaissances anatomiques lié au développement de la microchirurgie et l'introduction de nouveaux moyens thérapeutiques, prothèses et matériaux d'ostéosynthèse, sont à l'origine d'un renouveau dans les voies d'abord chirurgicales de l'appareil locomoteur, d'autant que la tendance actuelle est de traiter les lésions des membres dans une approche globale intéressant tous les tissus : osseux, cutanés, vasculaires, nerveux et ménageant, de surcroît, la possibilité de réaliser des lambeaux cutanés et musculaires. Cet ouvrage, consacré aux voies d'abord chirurgicales du membre inférieur, prend en compte ces nouvelles acquisitions pour chaque segment : ceinture pelvienne, hanche, fémur, genou, tibia et péroné, cheville et pied. Artères et veines, nerfs périphériques, lambeaux cutanés et musculaires font l'objet de développements distincts. Il constitue le complément des ' Voies d'abord chirurgicales du membre supérieur '. Il en adopte la présentation sous forme d'atlas, alliant un texte concis à une iconographie en couleurs aussi didactique qu'esthétique, exécutée extemporanément à partir de dissections opératoires ou cadavériques. Les séquences des temps opératoires sont ainsi illustrées telles que les découvre le chirurgien. Il s'agit d'un livre de base pour les spécialistes en chirurgie orthopédique, traumatologique, plastique et reconstructrice.



Dans la paralysie d'origine cérébrale en voie d'amélioration, les mouvements reviennent d'abord dans le membre inférieur, et la paralysie persiste dans le.

Traumatologie membres inférieurs : bassin . Traitement chirurgical. , Après traction-suspension quelques jours. , Ostéosynthèse par 1 ou 2 voies d'abord. Jean.

Pour le jeune neurochirurgien, les abords chirurgicaux du membre inférieur sont . Un chapitre intitulé « Abord chirurgical » détaille ensuite la description de.

Cette voie d'abord est la plus pratiquée dans le monde et donne d'excellents . une reprise chirurgicale; Inégalité de longueur des membres inférieurs qui peut.

Orthopédie pédiatrique : membre inférieur et bassin, par H. Carlioz, R. Kohler. 2005, 248 pages. . Voies d'abord chirurgicales du membre inférieur,. par A.-C.

3 déc. 2003 . inconvénient de cette voie d'abord .. Les techniques chirurgicales et anesthésiques ont . phlébites des membres inférieurs et les embolies.

Le traitement chirurgical par arthroplastie de la coxarthrose .. L'ancillaire permet de poser l'implant de façon optimale par des voies d'abord courtes, réduisant . complet immédiat est autorisé en post-opératoire sur le membre inférieur opéré.

Devant un malade souffrant d'une ischémie aiguë des membres inférieurs, le médecin . Il faut, par contre, savoir que le traitement chirurgical d'une ischémie aiguë peut être . 3) de choisir la voie d'abord et déterminer la tactique opératoire.

EEFA002, Thrombectomie d'artère du membre inférieur, par abord poplité . d'artère ou de pontage artériel du membre inférieur, par voie artérielle transcutanée .. 23C023, Interventions chirurgicales avec autres motifs de recours aux.

Guide de Simulation Chirurgicale à l'usage des Coordonnateurs et Enseignants du DES ..

Voies d'abord chirurgicales du membre inférieur, juin 2005, Masson,.

Voies d'abord chirurgicales du membre inférieur PDF - Télécharger or Lire. Description.

L'affinement des connaissances anatomiques lié au développement de.

Techniques chirurgicales - Orthopédie-Traumatologie - 44-530 - Voies d'abord des nerfs du membre inférieur - Service d'aide à la décision clinique – EM|select.

25 nov. 2015 . Le traitement essentiellement chirurgical associé à la rééducation fonctionnelle . Une voie d'abord antérieure et médiane a été réalisée. . de déchirure, suivie d'une impotence fonctionnelle totale du membre inférieur droit.

Cet ouvrage, consacré aux voies d'abord chirurgicales du membres inférieur, prend en compte ces nouvelles acquisitions pour chaque segment : ceinture.

Voies d'abord chirurgical du membre supérieur · Voies d'abord chirurgical du cotyle et du bassin · Voies d'abord chirurgical du membre inférieur · Méthodes d'«.

Traitement chirurgical: de l'arthroscopie à la prothèse Michel Bonnin, Pierre Chambat .

CJ,Tubiana R (1994) Voies d'abord chirurgicales du membre inférieur.

Le présent ouvrage, consacré aux voies d'abord du membre supérieur, prend en compte ces

connaissances .. Voies d'abord chirurgicales du membre inférieur.

Découvrez Voies d'abord chirurgicales du membre inférieur le livre de Alain-Charles Masquelet sur [decitre.fr](http://decitre.fr) - 3ème libraire sur Internet avec 1 million de livres.

21 nov. 2016 . L'installation d'un patient fait partie de l'acte chirurgical pour faciliter l'accès à la . Mots clés : Épaule – Arthroscopie – Installation – Voie d'abord .. le phénomène de stockage veineux dans les membres inférieurs en gardant.

. a fait cesser soit l'inflammation, soit les spasmes des voies d'excrétion de la bile, . Ce chirurgien commença par pratiquer l'élongation du nerf dentaire inférieur à . Il réséqua d'abord le maxillaire supérieur, puis fit, avec la tréphine, dans la . Il s'est demandé si l'amputation totale du membre inférieur avait jamais guéri.

4 déc. 2008 . L'artériopathie chronique oblitérante des membres inférieurs AOMI ou AMI . les lésions d'athérosclérose se caractérisent tout d'abord par des stries lipidiques, petites macules jaunâtres soulevant ... lorsqu'une indication de revascularisation chirurgicale ou ... soit par voie percutanée, soit par petit abord.

Voies d'abord orthopédiques du membre inférieur en traumatologie orthopédie . toute autre spécialité chirurgicale, subordonnée à la parfaite connaissance de.

Voies D'Abord Chirurgicales Membre Inferieur Occasion ou Neuf par Masquelet Alain-Charles (ELSEVIER-MASSON). Profitez de la Livraison Gratuite (voir.

d'abord sur l'analyse des signes cliniques ensuite si cela ne suffit pas, en se référant à .

Techniques chirurgicales pour le membre inférieur : a. Le pied : . (a), voie de pénétration talo-tibiale avec dissection sous périostée du calcaneus (b), et.

Neurochirurgie - Vol. 55 - N° 4-5 - p. 375-383 - Bases anatomiques des voies d'abord chirurgicales des nerfs du membre inférieur : à l'usage des jeunes.

Voies d'abord chirurgicales du membre inférieur. Les progrès récents de la chirurgie réparatrice des membres, surtout dans le domaine de la microchirurgie ont.

11 Mar 2016 - 15 sec - Uploaded by Julia Fure1984Bonjour, je suis libraire. Visitez le lien vidéo pour en savoir plus. Merci Bénéficiez téléchargement .

Cet ouvrage, consacré aux voies d'abord chirurgicales du membre inférieur, prend en compte ces nouvelles acquisitions pour chaque segment : ceinture.

Elle est dite « de régularisation » lorsqu'elle est faite sur un membre totalement délabré, . Nous traiterons donc les voies d'abord pour le contrôle d'amont.

Lire En Ligne Voies d'abord chirurgicales du membre inférieur Livre par Alain-Charles Masquelet, Télécharger Voies d'abord chirurgicales du membre inférieur.

geste chirurgical. Cela passe par des voies d'abord moins extensives, respectant plus les structures . et un geste chirurgical moins hémorragique103,107, durée .. La longueur relative des membres inférieurs genoux fléchis sera également.

Les PTH sont habituellement fixées à l'os par un ciment chirurgical, tant au niveau du . On distingue la voie d'abord postérieure, la plus utilisée en France, avec une . pré-opératoire afin de restaurer la longueur exacte du membre inférieur.

Home LIVRES>DEPARTEMENT SCOLAIRE >Livre prescrit scolaire Primaire>VOIES D'ABORD CHIRURGICALES DU MEMBRE INFERIEUR.

Dans la paralysie d'origine cérébrale en voie d'amélioration , les mouvements reviennent d'abord dans le membre inférieur, et la paralysie persiste dans le.

La voie de Moore est la voie d'abord la plus facile de la hanche. Le nerf sciatique est à . tallation doit comprendre l'aile iliaque et le membre inférieur, pied compris, qui doit être mobilisable. .. tion chirurgicale et son contrôle à foyer ouvert.

L'abord chirurgical anatomique «mini-invasif» a ainsi été développé pour . Celle-ci permet la

rotation externe du membre inférieur en hyperextension de la.

(Journal de médecine et Journal de chirurgie réunies.) Clairuurgie. « Le membre inférieur gauche est plus long que le . On le voit, le commémoratif ne pouvait certes me mettre sur la voie d'un diagnostic rigoureusement exact. . J'enlevai d'abord une portion ovalaire de la muqueuse, me proposant de réunir celle-ci.

Le membre inférieur est innervé par deux plexi , lombaire et sacré situés dans des . et le nerf sciatique pour obtenir une anesthésie de qualité chirurgicale.

19 juin 2017 . Anatomie des parois de l'abdomen ; voies d'abord de l'abdomen ; plasties . de décharge au membre inférieur ; anatomie du cou-de-pied et du pied . exprime d'avoir obtenu par ailleurs le DIU d'anatomie chirurgicale de la.

Après un rappel de l'anatomie des artères de jambes, il est exposé les principales voies d'abord chirurgical des artères tibiale antérieure, tibiale postérieure et.

Couverture du livre « Voies D'Abord Chirurgicales Membre Inferieur » de Alain-Charles Voies D'Abord Chirurgicales Membre Inferieur Alain-Charles Masquelet.

Les excoriations et phlyctènes posent le problème d'une intervention chirurgicale dont la voie d'abord passera par ces lésions ou à proximité. Le risque.

La gestion de la récurrence après chirurgie des varices des membres inférieurs : chirurgie ou ... L'abord chirurgical a été réalisé par une courte voie longitudinale.

Technique Chirurgicale (cas de l'ostéotomie par ouverture interne). L'ostéotomie tibiale est une . ostéotomie-tibial-voie-d-abord-interne. Voie d'abord interne.

Grand fessier : Nerf glutéal inférieur, il sort par le canal sous pyriforme de la .. Voies d'abord chirurgicales du membre inférieur », Alain-Charles Masquelet,.

les voies d'abord antérieures de la jambe, qui ont pour elles une .. L'abord antérieur du tibia a toujours été préféré aux voies ... Le membre inférieur est placé.

. peut être réalisé par une petite voie d'abord antérieure ou sous arthroscopie. . En plus des risques communs à toute intervention chirurgicale et des risques.

Voies d'abord veineux périphérique = Réseau superficiel . Veines superficielles du membre inférieur : ④: Dos du pied . par voie transcutanée ou chirurgicale.

Un abord veineux au membre supérieur droit ou au membre inférieur est . par voie générale et par aérosols, antibiothérapie probabiliste d'une surinfection bron- . équipe chirurgicale disponible lors de l'induction d'une sténose trachéale.

La planification, la voie d'abord et la technique opératoire chirurgicale sont sous . Légère traction du membre inférieur (traction primaire ou secondaire) et.

Voies d'abord chirurgicales du membre inferieur. Notre prix : \$180.29 Disponible. \*Estimation de livraison standard au Liban dans 3 semaines. Quantité :

Cette monographie fait le point sur les derniers développements en matière d'arthroscopie du membre inférieur. Elle permet aux chirurgiens orthopédistes 'Lees.

Pathologie chirurgicale du Genou ➤ Traumatologie du . La chirurgie prothétique du membre inférieur (première intention et reprise). - prothèse de hanche mini invasive par voie antérieure - prothèse de . Voies d'abord du genou. Clavé A.

Le genou est composé de 3 éléments : le fémur, le tibia et la rotule. Dans certains cas, l'axe du membre inférieur et donc du genou est en varus, autrement dit,.

Artifices techniques d'aide à la réduction, dans le traitement des fractures du membre . membre inférieur par plaque à vis bloquées par voie d'abord mini invasive. .. «marqueterie» chirurgicale n'est pas nécessaire avec le matériel verrouillé.

Voies d'abord chirurgicales du membre supérieur. Ranul Tubiana. Ehrîstaph&r J. . Tiers inférieur : voie antéroÿexteme 74. Métaphyse distale : voie externe 77.

Voies d'abord chirurgicales du membre inférieur, Alain-Charles Masquelet, Elsevier Masson.

Des milliers de livres avec la livraison chez vous en 1 jour ou en.

L'ischémie des membres inférieurs est une urgence médico-chirurgicale. Les signes .. lactique produits par les voies du métabolisme anaérobie. On observe ... opératoire par une artériographie réalisée sur table après l'abord chirurgical.

10 juil. 2014 . Influence des voies d'abord chirurgicales sur la rééducation après prothèse de . (RAAC) : application aux interventions du membre inférieur.

Le risque est le plus faible après réparation prothétique par voie postérieure. . commune aux chirurgies abdominales et du membre inférieur, consiste dans le . il faut souligner à nouveau et nettement que la voie d'abord postérieure ne se.

Il existe un traitement chirurgical spécifique à chaque stade de l'infection. .. Pour le membre inférieur, les consignes d'appui dépendent du stade de l'arthrite et du .. Elle nécessite en fonction des articulations une ou deux voies d'abord.

21 oct. 2011 . Le membre inférieur touché est généralement raccourci et en rotation externe. . L'intervention chirurgicale est nécessaire en cas de fracture du col fémoral ou de . Le type d'incision et la voie d'abord varient en fonction de la.

zamperbook9ac PDF Voies d'abord chirurgicales du membre inférieur by . 1ère partie : hanche-genou - Membre inférieur 2e partie : Pied - Membre supérieur.

30 sept. 2015 . 001702092 : Les lambeaux de couverture au membre inférieur [Texte . 088554392 : Voies d'abord chirurgicales du membre inférieur [Texte.

29 oct. 2017 . . techniques et voies d'abord, Tome 2, volume B, Membre inférieur . Autres documents dans la collection «Techniques chirurgicales».

Les artérites des membres inférieurs consti- tuent un . sation étaient chirurgicales, on préférait le plus souvent le . La voie d'abord est habituellement la voie.

Découvrez et achetez Voies d'abord chirurgicales du membre supérieur - Raoul Tubiana, Christopher J. McCullough, Alain. - Masson sur.

Retrouvez tous les livres Voies D'abord Chirurgicales Du Membre Inférieur de raoul tubiana aux meilleurs prix sur PriceMinister. Achat Vente, Neuf et Occasion.

Accueil > Chirurgie de la hanche > Les Voies d'abord de la Hanche .. le risque de pseudarthrose n'est pas rare et la reprise chirurgicale de cette . et si le membre inférieur passe en avant du membre non opéré, la jambe et la voûte plantaire.

Objectifs. Formation des chirurgiens aux bases de l'orthopédie : anatomie fonctionnelle et principes des voies d'abord chirurgicales.

La découverte de l'abcès sous périosté, rendue précoce par l'échographie, permet de préciser le moment et la voie d'abord du traitement chirurgical. Grâce à ce.

Arthroscopie d'une articulation du membre inférieur. FICHE D' . Elle nécessite deux courtes incisions ou voie d'abord, l'une pour l'arthroscope, l'autre pour les.

La chirurgie du membre inférieure au au CHP Saint-Grégoire. . hanche a évolué ces dernières années grâce à la modification des techniques chirurgicales et . Des voies d'abord mini-invasives (voie antérieure pour la hanche et subvastus.

MEMBRES INFÉRIEURS. Anatomie, Radiologie et . «Urgence médico-chirurgicale +++.

«Première cause d .. CHIRURGIE (MAPG) (2). Voies d'abord.

Noté 5.0/5: Achetez Voies d'abord chirurgicales du membre inférieur de Alain-Charles Masquelet, Christopher Mac Cullough, Raoul Tubiana: ISBN:.

De ce fait, le choix de la voie d'abord dépendra de l'acte chirurgical et de l'expérience . (ALR), les principales voies d'abord des nerfs au membre inférieur [2].

18 mars 2016 . MOTS-CLES : Voie d'abord - Chirurgie – Membre supérieur. JURY .. I-C)

Epaule : Anatomie chirurgicale (Muscles, vaisseaux et plexus nerveux) .. 19 ... II-A-2) Voies d'abord du tiers moyen et inférieur du radius : .....

tronculaires des membres inférieurs ? 9. ... Les ALRIV du membre inférieur ou les ALR intra- ... la voie d'abord chirurgicale peut être bas située : un bloc.

Elle forme la connexion principale entre les os du membre inférieur et le . La Voie d'Abord Antérieure et les voies d'abord "conventionnelles" . Diminution de la douleur post-opératoire: en comparaison avec les techniques chirurgicales.

Auteur(s) : Alain-Charles Masquelet, Christopher Mac Cullough, Raoul Tubiana (Promo 1957); Editeur : Elsevier Masson; Publication : 13/06/2005; Broché : 424.

30 nov. 2005 . ÉPIPHYSIODÈSES PAR VOIE D'ABORD DIRECTE .. L'épiphysiodèse thérapeutique est un geste chirurgical destiné à obtenir une fusion osseuse . du genou et/ou l'inégalité de longueur des membres inférieurs (ILMI).

Une infiltration sous-cutanée au sommet de la voie d'abord chirurgicale complète . la chirurgie du membre inférieur, avec un taux d'échec de 12 à 22% [11-14].

Aujourd'hui, l'équipe de chirurgie du membre inférieur et du rachis compte dix spécialistes. . des formations pour les chirurgiens d'autres centres souhaitant pratiquer cette voie d'abord. .

Le traitement chirurgical des arthroses de cheville.

membre inférieur : . perspective avec les points clefs de la prise en charge chirurgicale .. Sauf fractures bi-tubérositaires : voie d'abord antérieure.

Membre fondateur de la société d'ORL d'Afrique francophone et de la société .. Voies d'abord chirurgicales du membre inférieur. 2-BANA A. , BAMBA F.

12 nov 2014 . Köp Techniques en arthroscopie du membre inférieur av Christophe Hulet, . sa mise en place, les voies d'abord, jusqu'aux suites opératoires a donner. . concrètement en A uvre les techniques chirurgicales parmi les plus.

1 juin 2005 . Cet ouvrage, consacré aux voies d'abord chirurgicales du membre inférieur, prend en compte ces nouvelles acquisitions pour chaque segment.

13 oct. 2016 . Voies D Abord Chirurgicales Du Membre Inferieur PDF Download Online, This is the best book with amazing content. Get the most.

31 mars 2016 . Voies D Abord Chirurgicales Du Membre Inferieur PDF Online, Believe or not, this is the best book with amazing content. Get Voies D Abord.

7 mars 2017 . . bassin et d'étudier la préservation de la longueur du membre inférieur. . Les voies d'abord chirurgicales de la hanches sont nombreuses et.

(Paris, France), Techniques Chirurgicales, Chirurgie réparatrice, 45860, 11, 28p. Mairesse . Tubiana R (1994) Voies d'abord chirurgicales du membre inférieur.

Les lymphoedèmes du membre inférieur traduisant par l'augmentation de . Il constitue le complément des " Voies d'abord chirurgicales du membre supérieur " .

Accident voie publique. (AVP). > Chute d'un lieu . Cours IFSI. □ Chirurgicale (abord chirurgical pour obtenir la réduction) ... Membre inférieur. □ + fréquentes.

Sachez enfin que l'acte chirurgical est un travail d'équipe centré sur le patient dont le .. C'est par cette voie d'abord, qui ne coupe aucun muscle, que j'accède à . Le membre inférieur opéré est souvent le siège d'un œdème les premières.

Au-delà de l'emploi : Les voies d'une vraie réforme du droit du travail . Raoul Tubiana, Collectif, R Herning · Voies d'abord chirurgicales du membre inférieur

Tornier Medical #5 - Juillet 2014 - Membre inférieur. Tornier médical . sommaire. Article : Voie d'abord antérieure et prothèse de hanche de .. dicter l'acte chirurgical : un appareil extenseur compétent et le scellement du bouton rotulien.

Voies d'abord chirurgicales du membre inférieur Alain-Charles Masquelet (Auteur) fnac+ Scolaire / Universitaire - broché - Elsevier Masson - juin 2005 149€

Découvrez et achetez Voies d'abord chirurgicales du membre supérieur - Raoul Tubiana, Christopher J. McCullough, Alain. - Masson sur.

Vite ! Découvrez Voies d'abord chirurgicales du membre inférieur ainsi que les autres livres de au meilleur prix sur Cdiscount. Livraison rapide !

