La radiographie thoracique facile PDF - Télécharger, Lire



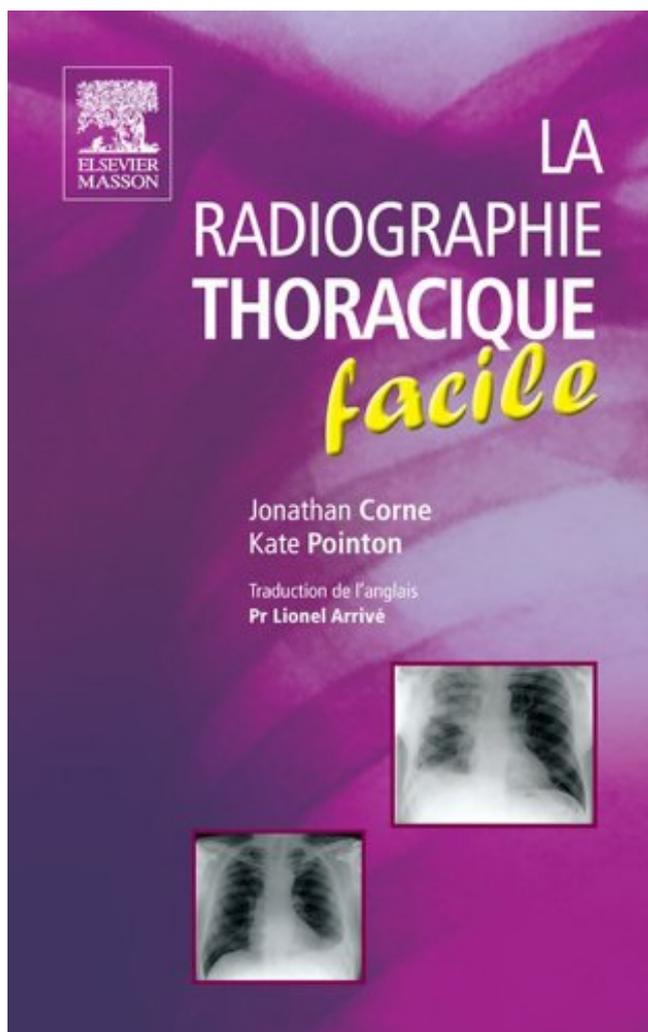

TÉLÉCHARGER

LIRE

ENGLISH VERSION

DOWNLOAD

READ

Description

Ce manuel pratique concentre **les informations indispensables** aux médecins, aux étudiants, aux infirmières, aux techniciens de radiologie dans le cadre de l'apprentissage de l'interprétation de la radiographie thoracique. Traduit dans une douzaine de langues, ce livre a été **unanimement reconnu pour ses qualités didactiques** afin de rendre l'apprentissage de **l'interprétation de la radiographie thoracique aussi simple que possible**.

La radiographie thoracique est l'un des examens radiographiques le plus fréquemment réalisé au cours d'une hospitalisation ou en médecine libérale. C'est la raison pour laquelle chaque médecin se doit d'en connaître les principes de réalisation et d'interprétation. Dans ce manuel au **format de poche**, toutes les affections thoraciques les plus fréquentes sont abordées et le lecteur est guidé pas à pas dans l'interprétation de ces anomalies. Avec cette troisième édition, plusieurs nouveaux chapitres ont été ajoutés dont un chapitre spécifiquement dédié au scanner thoracique.

Ainsi donc cet ouvrage :

- couvre l'ensemble des **affections thoraciques les plus fréquentes**,
- propose un **plan d'interprétation précis** d'une radiographie thoracique,
- guide le médecin dans l'**élaboration du diagnostic positif**,

- propose au médecin une série de **diagnostics différentiels**. **Le manuel de poche pour maîtriser les informations indispensables à l'apprentissage de l'interprétation de la radiographie thoracique.**
 - Les **affections thoraciques les plus fréquentes**.
 - Un **plan d'interprétation précis** d'une radiographie thoracique.
 - L'**élaboration du diagnostic positif**.
 - Une série de **diagnostics différentiels**.

Or, comme le volume des lobules pulmonaires est en grande partie formé d'espaces aériens distaux, il est facile de rattacher l'opacité systématisée à un.

Le thorax est représenté chez l'homme par la partie supérieure du tronc. Cette cage osseuse, présente des mouvements incessants et assure les échanges.

En urgence, la connaissance des pièges de la radiographie thoracique fait .. Ce n'est pas toujours facile car il ne faut pas considérer comme un piège une.

1.2.1.1 Positionnement/incidences des radiographies du thorax .. 2.6.2 Savoir faire une ponction facile du poumon (nodule ou masse périphérique de grande.

La radiographie thoracique de face objective une opacité hilare droite . Le diagnostic de la tuberculose pulmonaire commune est habituellement facile, il est.

Interprétez sa radiographie thoracique . Interprétez son scanner thoracique . Facile. BGSA. 40-60 %. Douleur, dysesthésie. Muscle ? Fonction du contexte.

La douleur thoracique a parfois une origine extra-thoracique (les douleurs d'origine ... Il est généralement facile sur la radiographie de thorax de face.

La radiographie de thorax est un examen fréquemment réalisé en routine pour ... un diagnostic étiologique plus facile (adénopathies, pleurésie, lyse costale).

Maintenant disponible sur AbeBooks.fr - ISBN: 9782294711015 - Soft cover - Elsevier Masson - 2010 - Etat du livre : Neuf.

18 févr. 2017 . By Jonathan Corne. Ce manuel pratique concentre les informations indispensables aux médecins, aux étudiants, aux infirmières, aux.

Figure 1. Radiographie thoracique face : radiographie stan- .. Sur la radiographie thoracique standard, les signes de disten- .. Diagnostic facile : destructions.

20 oct. 2016 . radiographie thoracique en post-opératoire de chirurgie cardiaque ... échographie nous paraît intéressante et facile d'usage. Cet examen est.

4) Diagnostic non facile. Malheureusement . facile à reconnaître. .. pulmonaire concomitante (nécessité d'une radiographie thoracique préalable à l'examen).

Livre : La radiographie thoracique facile écrit par Jonathan CORNE, Kate POINTON, . La

radiographie thoracique est l'un des examens radiographiques le plus.

IMAGERIE Clichés simples La radiographie simple montre bien les . Tomodensitométrie La tomodynamométrie permet une analyse plus facile et plus . natte de cheveux simulant une opacité pulmonaire sur une radiographie thoracique, etc.

En dehors de ces 2 situations, le recours à la radiographie thoracique standard doit être facile du fait de la faible valeur prédictive de l'examen clinique. 11.

hinari vous demande de vous connecter avant d'avoir accès aux articles disponibles sur La Radiographie Thoracique Facile. Tant que vous n'êtes pas connecté.

. des films, archivage plus facile, mise en réseau et communication des images. Quelles sont les contraintes induites par la radiographie thoracique ?

Il est facile de parcourir les fichiers des instituts de radiologie (RIS = Système . lire ce tableau: lorsque vous effectuez une radiographie du thorax, vous recevez.

LA RADIOGRAPHIE PULMONAIRE constitue un examen rapide et peu . Il est important de connaître l'anatomie normale du thorax et de savoir reconnaître les principaux ... LA

RADIOGRAPHIE PULMONAIRE est un examen facile d'accès.

Evaluation du livre La radiographie thoracique facile de Jonathan CORNE, Kate POINTON chez ELSEVIER / MASSON dans la collection (ISBN.

La radiographie thoracique est réalisée à la demande d'un médecin, sur ordonnance ... cliché le diagnostic est facile, il peut être plus difficile dans les formes.

Quiz4- Q1 image A · Quiz4- Q1 image B. Ces clichés représentent des incidences dorso-ventrale et ventro-dorsale du thorax d'un Berger allemand adulte.

1045 - Radiographie thoracique numérisée : appareillages, traitements d'images, . Cette résolution est facile à calculer : elle repose sur une division simple.

introduction La radiographie pulmonaire normale Avant d'examiner le cliché . brut devrait être facile de distinguer un cœur normal légèrement agrandie.

J'ai besoin d'un compte rendu d'un radiographie téléthorax en anglais, j'ai fait la traduction à .
o Absence d'anomalie de la paroi thoracique.

CE QU'IL FAUT SAVOIR La radiographie thoracique en cardiologie est un examen facile, peu onéreux, dont l'interprétation peut apporter beaucoup de.

24 juin 2015 . Radiographie thoracique : pour repérer d'éventuelles anomalies de la . alors plus facile de réajuster précisément le traitement mis en place.

Radiographie thoracique (cœur, poumons, trachée, gros vaisseaux) (G Outters) . tous les vétérinaires, relativement peu onéreux et facile d'utilisation. C'est un.

Les clichés radiographiques de thorax vu de face et de profil font notamment partie de tout bilan cardiologique. C'est un examen facile à obtenir et non invasif.

L'imagerie thoracique est, dans la très grande majorité des cas . les précédentes, et facile d'emploi. . La radiographie thoracique standard de face conserve.

équipement ergonomique facile d'utilisation La salle RAD Series Pro DReam .. système de radiographie / numérique / pour radiographie du thorax / sans table.

La radiographie thoracique facile PDF, ePub eBook, Jonathan Corne, Kate Pointon, , Ce manuel pratique concentre les informations indispensables aux.

22 nov. 2011 . La radiographie du thorax permet de visualiser les poumons, les os du thorax et la forme du coeur. Cet examen simple est très fréquent et.

. facile jusqu'à 18 mois • Détresse respiratoire : FR ++. signes de lutte, pâleur, cyanose, besoin . Quelles sont les indications de la radiographie thoracique ?

3 Radiographie La radiographie de thorax est un examen fréquemment réalisé ... un diagnostic étiologique plus facile (adénopathies, pleurésie, lyse costale).

5 nov. 2014 . . radiographie thoracique de l'enfant. 75,00 €. Maîtriser la radiographie du thorax

Guide Pratique . 49,00 €. la radiographie thoracique facile.

La Radiographie Thoracique Facile (French Edition) [Jonathan Corne] on Amazon.com.

FREE shipping on qualifying offers. Traduit dans une douzaine de.

Par exemple, on estime que l'équivalent d'une radiographie du thorax par mois, cette dernière étant la plus facile et nécessitant bien moins de rayons par.

24 juin 2015 . Elle est très utile, facile de réalisation et n'est pas invasive (pas . radiographie thoracique : lors de toux, d'insuffisance respiratoire, d'anomalie.

Comme la radiographie pulmonaire peut être obtenue avec un délai très court (en . Il faut savoir la demander régulièrement et le scanner thoracique ne l'a pas . elle est beaucoup plus facile à obtenir qu'un scanner (délai moyen d'attente de.

20 oct. 2010 . Achetez La Radiographie Thoracique Facile de Jonathan Corne au meilleur prix sur PriceMinister - Rakuten. Profitez de l'Achat-Vente Garanti !

Toutes nos références à propos de la-radiographie-thoracique-facile. Retrait gratuit en magasin ou livraison à domicile.

diagnostic. Quant à la radiographie thoracique, elle n'a d'intérêt que pour montrer .. Le diagnostic est encore facile sur un cliché thoracique assis. Couché, il.

Lors d'une plaie thoracique, il y a ouverture de la cavité pleurale et si l'orifice est .

L'introduction est généralement plus facile car le gril costal est directement sous la . et à plus forte raison si l'on n'a pas pu faire de radiographie pulmonaire.

Posts about La radiographie thoracique facile written by admin.

28 oct. 2011 . La radiographie systématique du thorax est inefficace. . Le dispositif, en théorie simple et facile à mettre en place, doit mesurer les quantités.

La radiographie du thorax contribue également à objectiver le DAI . gauche est également facile à objectiver sur la radiographie thoracique de face (figure 1).

Radiographie La radiographie thoracique de face debout en inspiration . général assez facile, sur l'anamnèse, l'examen clinique et la radiographie thoracique.

Dépistage du cancer du poumon par scanographie thoracique le dépistage car il est facile de définir les sujets à risque, que sont les . sensible que la radiographie pulmonaire pour la détection de cancers de stade précoce et donc de.

. la localisation du diaphragme est de prendre la demi-distance du thorax (de l'apex . du bébé permet une rotation plus facile (en veillant à la sonde d'intubation). . avec la radiographie au lit

La radiographie thoracique au lit est l'outil usuel.

Antoineonline.com : La radiographie thoracique facile (9782294711015) : : Livres.

Voilà une mission qui n'est pas facile mais qui s'impose pour que Medespace . DOSSIER DU MOIS : IMAGERIE THORACIQUE : DE LA RADIOGRAPHIE AU.

21 févr. 2017 . By Jonathan Corne. Ce manuel pratique concentre les informations indispensables aux médecins, aux étudiants, aux infirmières, aux.

26 mai 2015 . La radiographie thoracique, l'examen d'imagerie le plus fréquent, constitue l'un des outils diagnostiques les plus performants dont dispose le.

RADIOGRAPHIE THORACIQUE. NORMALE . Le cliché thoracique reproduit un volume, le volume thoracique, sur un . Traitement rapide et facile de l'image.

4 janv. 2012 . L'interprétation d'une radio de thorax se fait classiquement selon une . L'analyse précise d'un pathologie du médiastin sur la radiographie est ... il est facile, il peut même être réalisé dans le cadre d'une écho ciblée des.

20 oct. 2010 . Ce manuel pratique concentre les informations indispensables aux médecins, aux étudiants, aux infirmières, aux techniciens de radiologie.

7 nov. 2016 . Les renseignements obtenus grâce à la radiographie thoracique .. Elle est plus facile à reconstruire, la perte d'informations est faible et on.

La radiographie thoracique facile. S'il vous plaît choisir si vous voulez ou non d'autres utilisateurs puissent voir dans votre profil que cette bibliothèque est un.

La radiographie thoracique est particulièrement indiquée lors de toux, difficulté . Parce qu'il n'est pas toujours facile de réaliser un examen du thorax, de la.

Le diagnostic est facile à évoquer dans un complexe de thrombophlébite veineuse . Le diagnostic repose sur la radiographie et les données des explorations .. pulmonaire est facile lorsque coexiste la dyspnée, la douleur thoracique et.

1 janv. 2012 . La radiographie thoracique est l'un des examens radiographiques le plus . Un plan d'interprétation précis d'une radiographie thoracique.

Certains sont de réalisation facile, mais n'ont qu'une valeur d'orientation du fait de leur manque de spécificité : — radiographie thoracique : infarctus pulmonaire.

La radiographie pulmonaire est l'exa- . d'adopter une approche systématique d'analyse de la radiographie pulmonaire; .. La radiographie thoracique facile.

Noté 0.0/5 La radiographie thoracique facile, Elsevier Masson, 9782294711015. Amazon.fr ✓ : livraison en 1 jour ouvré sur des millions de livres.

12 févr. 2014 . La radiographie thoracique effectuée à ce moment est toujours normale et on retient le diagnostic de possible péricardite. Le lendemain.

radiographie thoracique. Professeur D. . Il est facile d'éliminer les artefacts liés à la présence de tissus . thoracique de face devant l'association d'une fausse.

Cela explique en partie pourquoi la radiographie thoracique n'est pas un . le fait qu'une cardiomégalie marquée est très facile à détecter subjectivement sans.

évaluer l'ECG et la radiographie du thorax comme méthodes diagnostiques .. A cause de sa position, la valvule pulmonaire n'est pas d'une évaluation facile ;.

La radiographie pulmonaire: où, quand, comment, pourquoi... . Partie antérieure du thorax accolée à la plaque; Émetteur dans le dos; Silhouette .. par conséquent le pneumothorax... pas toujours facile chez les polytraumatisés le poumon.

pathologies ostéo-articulaire, neurologique, sénologique, thoracique, digestive, ORL.

Description matérielle : 1 .. Radiographie thoracique facile. Description.

18 févr. 2003 . Radiographie du thorax : les syndromes radiologiques - Ph. Grenier .. formé d'espaces aériens distaux, il est facile de rattacher l'opacité.

7 mars 2016 . Un médecin regarde la radiographie d'une cage thoracique. . de tomodensitométrie (TDM) plutôt qu'une radiographie thoracique classique.

844 pages. Maîtriser la radiographie du thorax. Guide pratique. 2e édition .. alors facile de considérer que le travail est terminé sans poursuivre davantage

La radiographie est une technique d'imagerie qui vise à visualiser un organe ou une partie du corps sur une pellicule photosensible. Réalisée par un.

LA RADIOGRAPHIE THORACIQUE FACILE. Donnez votre avis. EAN13 : 9782294711015.

Auteur : CORNE-J POINTON-K. 26 400,00 F CFA. Disponibilité :.

La radiographie thoracique facile PDF gratuit DétailsCe manuel pratique concentre les informations indispensables aux médecins, aux étudiants, aux.

Radiographie thoracique de face: ▫ Technique rigoureuse: · cliché parfaitement symétrique. · intérêt de la numérisation de l'image. ▫ Résultats normaux:.

Ce manuel pratique concentre les informations indispensables aux medecins, aux etudiants, aux infirmieres, aux techniciens de radiologie dans le cadre de.

20 oct. 2010 Découvrez et achetez La radiographie thoracique facile - Jonathan Corne, Lionel Arrivé, Kate. Pointon - Elsevier Masson sur Noté 0.0/5. Retrouvez.

2 Le cliché thoracique de face. .. à gauche et l'épineuse de la 3ème vertèbre thoracique est centrée (ainsi le cliché est .. Maîtriser la radiographie du thorax.

Download E-books La radiographie thoracique facile PDF. by admin / May 5, 2017. By Jonathan Corne, Kate Pointon. Ce manuel pratique concentre les.

28 févr. 2011 . Le nombre de radiographies du thorax (RX) n'a quant à lui pas diminué. . La radiographie du thorax est un examen facile à réaliser, peu.

nosocomiales chez les sujets âgés. -dans tous les cas la radiographie du thorax , malgré ses nombreuses imperfections, reste l'examen initial, le plus facile.

l'interprétation de la radiographie du thorax chez l'enfant suspect d'avoir une tuberculose. Il n'est pas fait ... Un bon négatoscope rend l'examen plus facile.

La radiographie thoracique est l'un des examens radiographiques le plus fréquemment réalisés au cours d'une hospitalisation ou en médecine libérale. C'est la.

La radiographie de thorax contribue également à objectiver le DAI, caractérisé par . est également facile à objectiver sur la radiographie thoracique de face (fig.

La radiographie, plus communément dénommée par son diminutif « radio », est . pour l'étude des poumons au cours d'une radiographie thoracique ou pour.

La radiographie pulmonaire en incidence frontale montre un œdème . Cardiopathies ischémiques : sont en faveur de ce diagnostic une douleur thoracique, des .. Le grade est facile à classer en fonction de la gravité clinique de l'OAP,.

La radiographie du thorax est une technique d'imagerie médicale à base de rayons X .. Cette radiographie est peu chère, peu irradiante, peu invasive, facile à réaliser (en comparaison du Ct-scann thoracique), l'interprétation est facile.

Radiographies thoraciques : visualisation de la trachée, des poumons, du cœur , etc... . Il est alors plus facile de réajuster le traitement mis en place.

DECRIRE le cliché thoracique selon 2 approches: -Une approche analytique .

RADIOGRAPHIE PULMONAIRE .. Diagnostic particulièrement facile pour du.

17 févr. 2013 . Comment interpréter une radiographie thoracique (partie 1). - Vérifiez qu'il s'agit bien de votre patient (nom et date). – Vérifiez que le cliché est.

2 juil. 2017 . Radiographie du thorax. • Anatomie – RADIOGRAPHIE normale. • Affection ... Expiration – Un peu plus facile à voir. • CT. – Évaluation.

See figure: 'La radiographie thoracique de face objective une opacité hilare . Le diagnostic de la tuberculose pulmonaire commune est habituellement facile,.

Avantages des Radiographies. Thoracique Posteroanterior. Fournit une image nette. Montre plus de poumon, car le diaphragme est inférieur. Facile et.

La radiographie du thorax est une technique d'imagerie médicale à base de . facile à réaliser (en comparaison du Ct-scann thoracique), l'interprétation est.

La radiographie thoracique est l'examen d'imagerie le plus fréquent et dont l'apport est déterminant pour la prise en charge de très nombreux patients. Ce guide.

